

关于申请“积劳成疾罹患大病”援助的报告

中国记协：

三十多年来，本人一直从事采编一线工作，尤其干了近三十年的夜班工作，兢兢业业，无怨无悔。

1991年，本人大学毕业后分配到衡阳日报社，从事的第一份工作就是夜班编辑工作。那个时候，报纸的出版还是铅与火时代，每天须工作到凌晨两三点钟，甚至通宵。

1993年，本人进入采访一线，被派驻到常宁作为驻县记者。当年下半年，报社筹办晚报，按照报社的安排，参与到晚报的筹办工作，此后17年时间，一直在晚报从事采编工作，期间，除了有两年时间作为时政记者参加一线采访，有十五年时间从事编辑工作，并协调编辑部与夜班的工作，需要长期上夜班。

2015年，本人担任报社出版中心主任，负责报纸编辑出版的最后一个环节。2020年，担任日报编辑中心主任。这个10年，需要天天上夜班。

2024年10月11日，本人因手部疾病到南华大学附属第二医院做检查时，发现了肝部病变，后辗转湘雅附二医院、省人民医院、中山大学附属肿瘤医院进一步检查，确诊为肝癌晚期。目前在中山大学附属肿瘤医院治疗。

四个月的检查和治疗，共花费了20余万元，除了医保

报销之外，家庭负担了 16 万余元。根据医院的安排，下一步还要做进一步的治疗。

严重的疾病已经影响到本人的工作，高昂的医疗费用给本人的家庭带来了沉重的经济负担。

记协是所有新闻工作者的娘家，娘家的关心和支持是一线新闻工作者砥砺前行的动力。积劳成疾、罹患重大疾病的一线新闻工作者希望得到记协新闻援助项目的惠及，养好身体，继续为党的新闻事业发光发热。

申请人：凌波

2025.3.10


姓名 凌波
性别 男 民族 汉
出生 1967年9月18日
住址 湖南省衡阳市雁峰区先锋路39号1单元201户
公民身份号码 430404196709180032

湖南新闻工作者援助队申请用



中华人民共和国
居民身份证

签发机关 衡阳市公安局雁峰分局
有效期限 2010.07.12-2030.07.12



新闻记者证
PRESS CARD

GS(2019)2610号



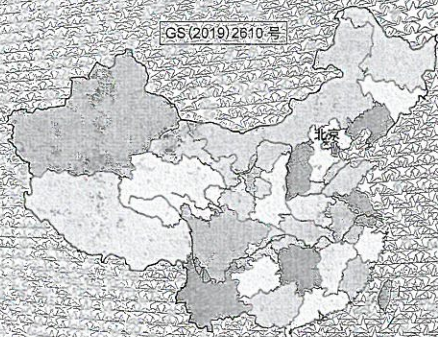

国家新闻出版署

National Press and Publication
Administration

2019年5月19日

PRESS CARD

Issued by National Press and Publication
Administration

PRESS CARD

Issued by National Press and Publication
Administration



身份证号: 430404196709180032
ID No.

统一编号: B43000466000031
Unified No.

发证日期: 2020年 05月 19日
Date of Issue Year Month Day



单位: 衡阳日报
Agency
姓名: 凌波
Name
性别: 男
Sex



国家新闻出版署监制

核验网址: <http://press.nppa.gov.cn>

中山大学附属肿瘤医院疾病证明

姓名:凌波

性别:男 年龄:57岁 籍贯:湖南省

入院日期:2024-11-19 10:23

出院日期:2024-11-22

住院号:0000734266

入院诊断: 1.肝内胆管细胞癌 T2N1M1 IV 期

2.右锁骨下肿物查因 转移瘤?

3.右侧额颞顶慢性硬膜下血肿

出院诊断: 1.肝内胆管细胞癌 T2N1M1 IV 期

2.右锁骨下肿物查因 转移瘤?

3.右侧额颞顶慢性硬膜下血肿

治疗意见:

- 1、全休一月,注意休息加强营养,继续护肝、抗病毒治疗。
- 2、三周后返院复查,根据检查结果行下一程肝动脉灌注化疗,如有不适,随时复诊。
- 3、出院带药。

医生签名:

签名时间:2024年11月22日



出院记录

姓名:凌波 性别:男 年龄:57岁 住院号:0000734266

籍贯:湖南省 职业:专业技术人员

入院日期: 2024-11-19

入院诊断: 1.肝内胆管细胞癌 T2N1M1 IV期

2.右锁骨下肿物查因 转移瘤?

3.右侧额颞顶慢性硬膜下血肿

出院日期: 2024-11-22

出院诊断: 1.肝内胆管细胞癌 T2N1M1 IV期

2.右锁骨下肿物查因 转移瘤?

3.右侧额颞顶慢性硬膜下血肿

住院天数:3天

住院经过(包括病情变化、检查及治疗经过,手术应注明具体时间、术式):

入院完善检查,结合病史及血清学、影像学检查结果,患者临床诊断为肝内胆管细胞癌,2024年11月20日于局麻下行肝动脉灌注化疗(HAIC),术后予注入奥沙利铂236mg+5-FU 0.73g+CF 450mg+5-FU 4.37g灌注。联合度伐利尤单抗免疫治疗,术程顺利,术后予护肝、护胃,抗感染,调节免疫对症治疗后好转,准予出院。

出院情况(包括主要体征、治疗结果、合并症或后遗症):

一般情况中等,无腹痛腹胀,无发热、无恶心、呕吐,无身目黄染,无腹水,穿刺点愈合良好。

出院医嘱及随诊要求:

- 1、全休一月,注意休息加强营养,继续护肝、抗病毒治疗。
- 2、三周后返院复查,根据检查结果行下一程肝动脉灌注化疗,如有不适,随时复诊。
- 3、出院带药。

记录医生:周仲国

医生签名:

签名时间:2024年11月22日